

Scintigrafické vyšetření pomocí přípravku Neuroscan

64-letý muž (18.6.2004)

Indikace: významná stenóza ACI l.dx. (cca 85), hran. stenóza ACI l.sin.

aplikovaná aktivita: 500 MBq ^{99m}Tc -HMPAO (preparát Neuroscan, ROTOP Pharmaka GmbH, SRN)
v objemu 2.0 ml.

Gamakamera: Elscint Cardial



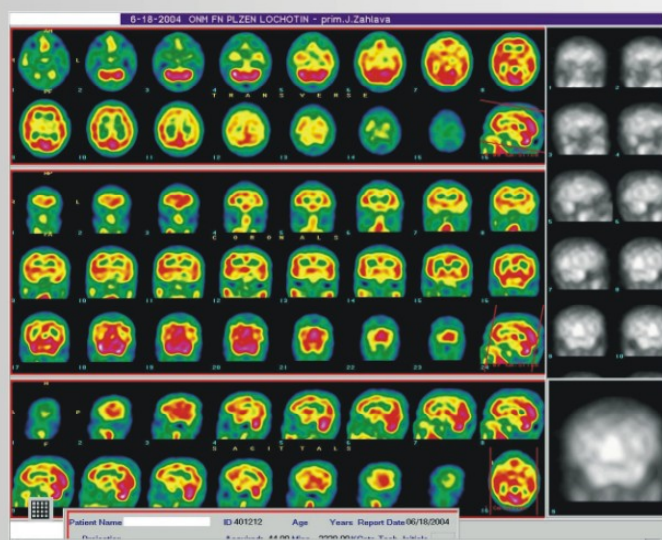

Scintigrafický náález: mírný dif. def. perfuze parietálně vlevo

64-letý muž (24.6.2004)

Indikace: postoperační kontrola, st.p. mikroendarterektomie ACI l.dx

Aplikovaná aktivita: 500 MBq ^{99m}Tc -HMPAO (preparát Neuroscan, ROTOP Pharmaka GmbH, SRN)
v objemu 2.0 ml.

Gamakamera: Elscint Cardial



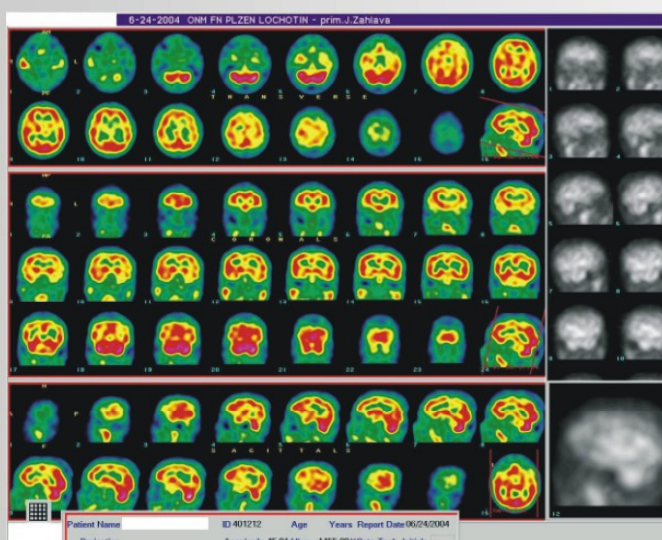

Scintigrafický náález: zlepšení vlevo parietálně

Zpracoval:

MUDr. Alexander Malán

odd. nukleární medicíny

FN Plzeň Lochotín, Alej Svobody 80, 304 60 PLZEŇ