

Scintigrafické vyšetření pomocí přípravku Neuroscan

73-letý muž (13.6. 2004)

Indikace: stenóza karotid bilaterálně (ACI I.sin. 30, I.dx. do 50ti)

aplikovaná aktivita: 600 MBq ^{99m}Tc -HMPAO (preparát Neuroscan, ROTOP Pharmaka GmbH, SRN)
v objemu 2,4 ml.

Gamakamera: Elscint Cardial



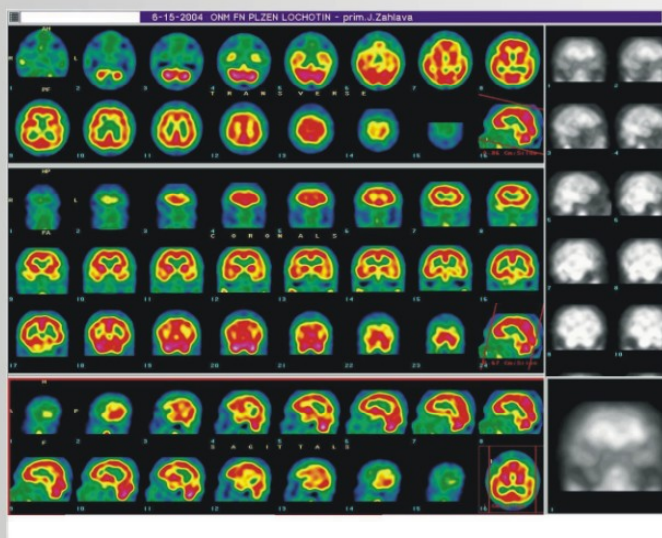

Scintigrafický náález: mírný dif. def. perfuze temporoparietálně vlevo

73-letý muž (24.6.2004)

Indikace: postoperační kontrola, st.p. mikroendarterektomie ACI I.dx

Aplikovaná aktivita: 500 MBq ^{99m}Tc -HMPAO (preparát Neuroscan, ROTOP Pharmaka GmbH, SRN)
v objemu 2.0 ml.

Gamakamera: Siemens ECAM



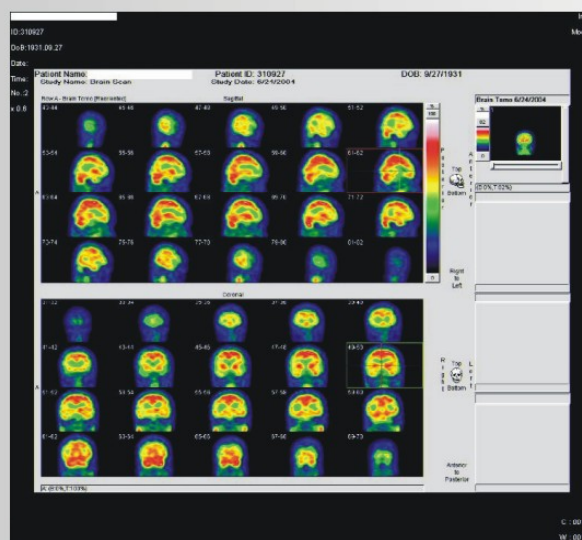

Scintigrafický náález: zhoršení vpravo, vlevo stacionární kvalita perfuze

Zpracoval:

MUDr. Alexander Malán

odd. nukleární medicíny

FN Plzeň Lochotín , Alej Svobody 80, 304 60 PLZEŇ